



sommaire

Plus d'informations sur www.neva.fr

Volume 14

N°62

DOSSIER LA DYSPLASIE DE LA HANCHE chez le chien et le chat

Éditorial Thibaut Cachon	7
★ Test clinique - Des pertes vulvaires chez une chienne stérilisée âgée de 7 ans Émilie Rosset	4
CANINE - FÉLINE	
- Comprendre la dysplasie de la hanche chez le chien Olivia Auger, Thibaut Cachon, Jean-Pierre Genevois	8
- Fiche pratique - Comment réaliser un examen palpatoire de la hanche chez le jeune chien Quentin Cabon, Thibaut Cachon	14
- Diagnostic clinique de la dysplasie de la hanche chez le chien Quentin Cabon, Claude Carozzo	19
- Imagerie - Comment je fais une radiographie des hanches chez le chien Quentin Cabon, Thibaut Cachon	24
- Comment réaliser un diagnostic radiographique de la dysplasie de la hanche chez le chien Quentin Cabon, Didier Fau	29
📄 - Le traitement médical et hygiénique de la dysplasie de la hanche Roy Hassoun, Éric Viguier	37
📄 - Fiche pratique - Comment réaliser une symphysiodèse pubienne Véronique Livet, Thibaut Cachon	44
- Le traitement chirurgical de la dysplasie coxo-fémorale chez le chien Johan Caraty, Thibaut Cachon	47



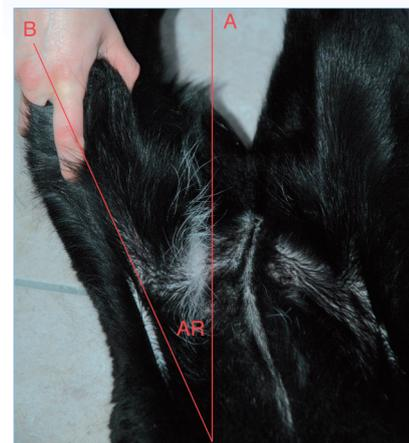

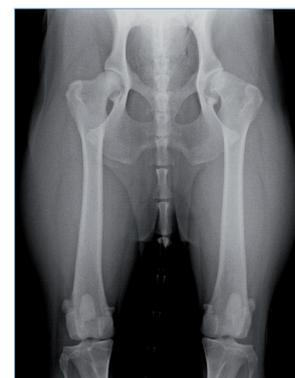

RUBRIQUES	
★ Législation - Aspects législatifs et réglementaires de la dysplasie de hanche : mise au point Quentin Cabon, Thibaut Cachon, Jean-Pierre Genevois	55
★ Observation clinique - La maladie de Carré : un ennemi oublié ? Nicolas Del Fabbro, Maxime Cambournac, Isabelle Goy-Thollot, Céline Pouzot-Nevoret	61

FMCvét - formation médicale continue vétérinaire

Revue de presse internationale - Notre sélection d'articles par Franck Floch, Marine Leclerc, Anaïs Prouteau, Maïa Vanel,	67
- Gastro-entérologie - Facteurs pronostiques lors d'entéropathie exsudative chez le chien	
- Imagerie / Cancérologie - Tumeurs pulmonaires primitives félines : évaluation des images tomodensitométriques et du pronostic	
- Imagerie / Cancérologie - Tumeurs primitives pulmonaires : l'aspect au scanner chez 57 chats	
- Gastro-Entérologie / Thérapeutique - Évaluation de l'efficacité des anti-acides par voie orale sur le pH gastrique des chats	
- Urologie/ Urgentologie - Prise en charge de 47 chats atteints d'obstruction urétrale par cystocentèse décompressive et cathétérisation urinaire (2009 - 2012)	
- Cancérologie - Le traitement des carcinomes péri-oculaires et des carcinomes épidermoïdes de stade avancé de la tête chez le chat : l'électroporation potentialise l'efficacité de la bléomycine	

★ Test clinique - Les réponses	72
Tests de formation continue - Les réponses	74

★ **Observations, synthèses et données originales** Souscription d'abonnement en page 71 et sur www.neva.fr

revue de formation à comité de lecture

► indexée dans les bases de données :

- Index Veterinarius (CAB International)
 - Veterinary Bulletin (CAB International)
 - CAB Abstracts Database
- agréée pour délivrer des crédits de formation continue par le CNVFCC (Conseil national vétérinaire de la formation continue et complémentaire)

CANINE - FÉLINE

FÉLINE

RUBRIQUE

FMC Vét

3

LE NOUVEAU PRATICIEN VÉTÉRINAIRE
canine-féline vol 14 / n°62
AVRIL 2016 - 3