## DOSSIER

### LE SYNDROME QUEUE DE CHEVAL chez le chien et le chat

Éditorial Dominique Fanuel	5
★ <b>Test clinique</b> - Dermatose prurigineuse chronique chez une jeune chienne Teckel de 2 ans Tristan Merlin, Oscar Fantini, Didier Pin	4
<b>CANINE - FÉLINE</b>	
- Ce que je dois savoir sur l'anatomie de la queue de cheval et sur les structures qui lui sont associées chez le chien et le chat Nicolas Jardel	7
- Démarche clinique et diagnostique du syndrome de la queue de cheval chez le chien et le chat Vincent Mayousse, Stéphane Blot	13
- <b>Examen complémentaire</b> - Intérêt de l'étude électrodiagnostique dans le syndrome de la queue de cheval en médecine vétérinaire Laurent Cauzinille	19
- Les maladies à l'origine d'un syndrome queue de cheval chez le chien Aurélien Jeandel, Stéphane Blot	23
- <b>Imagerie</b> - Comment explorer le syndrome de la queue de cheval chez le chien et le chat Marion Fusellier, Renaud Jossier	29
- Approche thérapeutique médicale d'un syndrome queue de cheval chez le chien Aurélien Jeandel, Stéphane Blot	36
- Traitement chirurgical du syndrome lombosacré chez le chien Nicolas Jardel	41
<b>FÉLINE</b>	
- Le syndrome queue de cheval chez le chat : quelles sont les particularités ? Cristoforo Ricco, Laurent Cauzinille	49
★ <b>Observation clinique</b> - Paraparésie chez un chat Sophie-Marine Augustin, Nora Bouhsina	54
<b>RUBRIQUES</b>	
- <b>Principe actif</b> - La méthadone Jean-Claude Desfontis	59
- <b>NAC</b> - Comment réaliser un examen radiographique de la tête et du squelette chez le lapin Gabrielle Ségalat	62
<b>FMCvét</b> - formation médicale continue vétérinaire	
<b>Revue de presse internationale</b> - Notre sélection d'articles par Pauline Fick, Marion Mosca	68
- <b>Dermatologie / Thérapeutique</b> - La desloréline pour le traitement de l'alopécie X des chiens mâles entiers	
- <b>Imagerie</b> - Présence de gaz duodénal sur des radiographies ventrodorsales de l'abdomen de chien : influence du décubitus droit ou gauche préalable	
- <b>Neurologie / Thérapeutique</b> - La sténose dégénérative lombosacrée chez le chien : symptômes et évolution suite au traitement médical	
- <b>Soins intensifs / Biologie</b> - Analyse de la survie chez des chiens hypotendus en état critique en fonction de la lactatémie	
- <b>Cancérologie / Thérapeutique</b> - Efficacité de traitements adjuvants après l'exérèse de mélanomes malins buccaux chez le chien	
★ <b>Test clinique</b> - Les réponses	72
<b>Tests de formation continue</b> - Les réponses	74



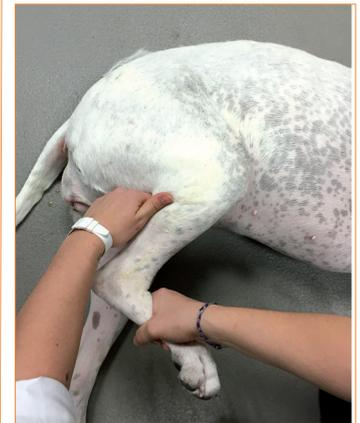

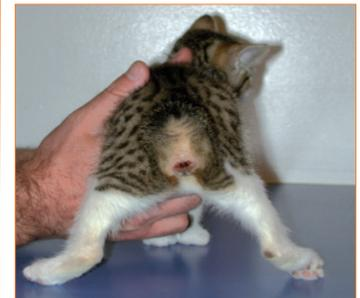

#### revue de formation à comité de lecture

► indexée dans  
les bases de données :

- Index Veterinarius (CAB International)
- Veterinary Bulletin (CAB International)
- CAB Abstracts Database

► agréée pour délivrer  
des crédits de formation  
continue par le CNVFCC  
(Conseil national vétérinaire de la  
formation continue et complémentaire)

CANINE - FÉLINE

FÉLINE

RUBRIQUE

FMC Vét