sommaire

N°37
AVRIL
MAI
2008

DOSSIER LA CHIRURGIE DES PAUPIÈRES chez le chien et le chat



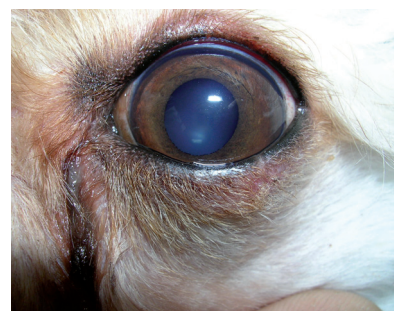

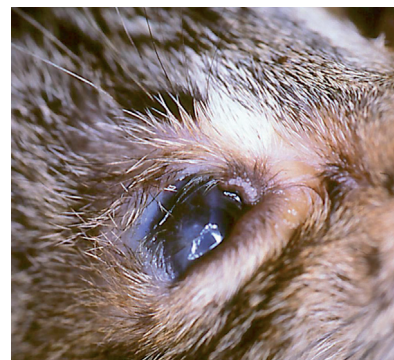

Éditorial par Olivier Jongh	3
Test clinique - Une volumineuse lésion palpébrale chez une chatte Franck Famose	4

CANINE - FÉLINE

- Bien connaître la structure des paupières Isabelle Raymond-Letron, Thomas Dulaurent, Emmanuel Guéry, Nathalie Bourguès Abella	8
- Fiche - L'équipement de base pour la chirurgie des paupières Thierry Azoulay	14
- Comment identifier et traiter les malpositions palpébrales Guillaume Cazalot	17
- Reconnaître et traiter les affections ciliaires : distichiasis et trichiasis Franck Famose	26
- Techniques chirurgicales - Comment corriger les grandes fentes palpébrales chez le chien Brice Cantaloube	31
- Conduite à tenir chirurgicale lors de tumeurs palpébrales Olivier Jongh	37

FÉLINE

- Reconnaître et traiter une agénésie palpébrale ou un colobome palpébral chez le chat Hélène Arnold-Tavernier, Olivier Jongh	44
---	----

RUBRIQUES

- Principe actif - La métaflumizone Jean-Dominique Puyt	49
★ - Observation clinique - Trois cas d'adénite sébacée granulomateuse de l'Akita traités par une alternative originale : l'application topique d'huile d'olive Aurélia Jamoteau, Emmanuel Bensignor	52
- Comportement - Traiter un syndrome hypersensibilité-hyperactivité chez le chien Colette Arpaillange	57
- Chirurgie endocrinienne - Traitement chirurgical des tumeurs surrénaliennes chez le chien et le chat Cyrill Poncet	61

MANAGEMENT ET ENTREPRISE

- Comment anticiper et gérer une succession au sein d'une association Philippe Baralon	69
- Témoignage - Prendre sa retraite : un choix individuel parmi de multiples possibilités François Courouble	74
Test clinique - Les réponses	76
Tests de formation continue - Les réponses	77

★ Observation originale

Souscription d'abonnement
en page 78

CANINE - FÉLINE

FÉLINE

RUBRIQUE

MANAGEMENT